

ORZUELO y enrojecimiento palpebral

→ INTRODUCCIÓN

Paciente de 65 años que acude por picor y enrojecimiento palpebral en ambos ojos desde hace meses.

→ DIAGNÓSTICO

Se realizó exploración en lámpara de hendidura encontrándose enrojecimiento palpebral, telangiectasias y signos de blefaritis mixta.

→ TRATAMIENTO

Se pautó limpieza dos veces al día con **toallas TiABLO** en ambos ojos.

→ CONCLUSIÓN

La paciente notó gran mejoría en los síntomas, signos y enrojecimiento después de 7 días de tratamiento.

→ ANTES DEL TRATAMIENTO:



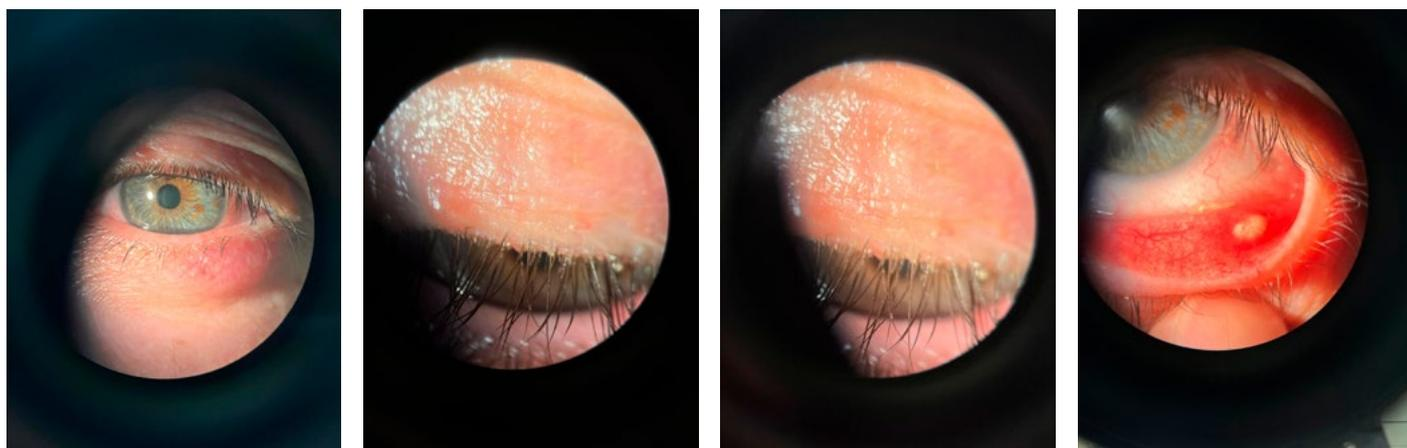

→ DESPUÉS DEL TRATAMIENTO:



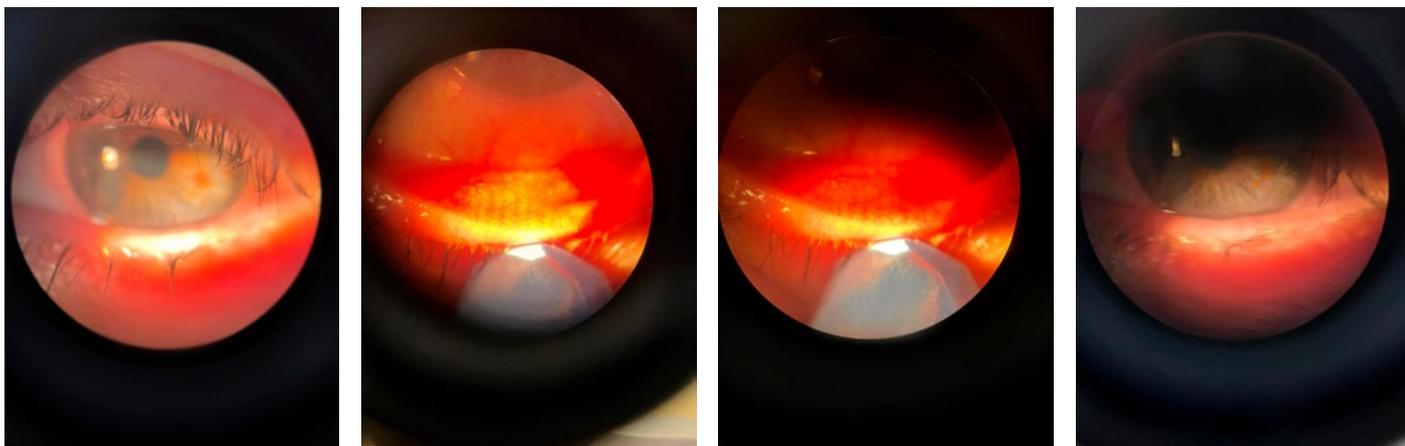

Bibliografía:

1. Wolffsohn JS, Arita R, Chalmers R, Djalilian A, Dogru M, Dumbleton K, Gupta PK, Karpecki P, Lazreg S, Pult H, Sullivan BD, Tomlinson A, Tong L, Villani E, Yoon KC, Jones L, Craig JP. TFOS DEWS II Diagnostic Methodology report. *Ocul Surf.* 2017 Jul;15(3):539-574. doi: 10.1016/j.jtos.2017.05.001. Epub 2017 Jul 20. PMID: 28736342.
2. Malone, Sara MD; Cameron, Anwar R. MD. What is the best treatment for a hordeolum (stye)?. *Evidence-Based Practice* 23(1):p 24-25, January 2020. | DOI: 10.1097/EBP.0000000000000493.
3. Choi DS, Djalilian A. Oral azithromycin combined with topical anti-inflammatory agents in the treatment of blepharokeratoconjunctivitis in children. *J AAPOS.* 2013 Feb;17(1):112-3. doi: 10.1016/j.jaapos.2012.10.015.

